Informe de ECG

ID de paciente:2026092109321300005	HR	: 53	bpm	Resultado del diagnóstico : Bradicardia sinusal con arritmia sinusal Desviación del eje izquierdo Infarto inferior - edad indeterminada Mala progresión de la onda R - no puede descartar el infarto anteroseptal Tensiones QRS bajas en derivaciones precordiales ECG anormal
Nombre:Isabel Maria Murillo Mora	Pd	: 94	ms	
Género:Femenino 69Años	PR	: 198	ms	
Presión arterial:131/82mmHg	QRS	: 90	ms	
Técnico:	QT/QTc	: 446 / 433	ms	
Depto examen:	P/QRS/T	: 24/ -37/ -6	°	
Médico:	RV5/SV1	: 0,127 / 0,494	mV	
Depto solíc.:	RV5+SV1	: 0,621	mV	Informe confirmado por :
N.º de cama:	RV6/SV2	: 0,000 / 0,000	mV	
Raza:Desconocido				



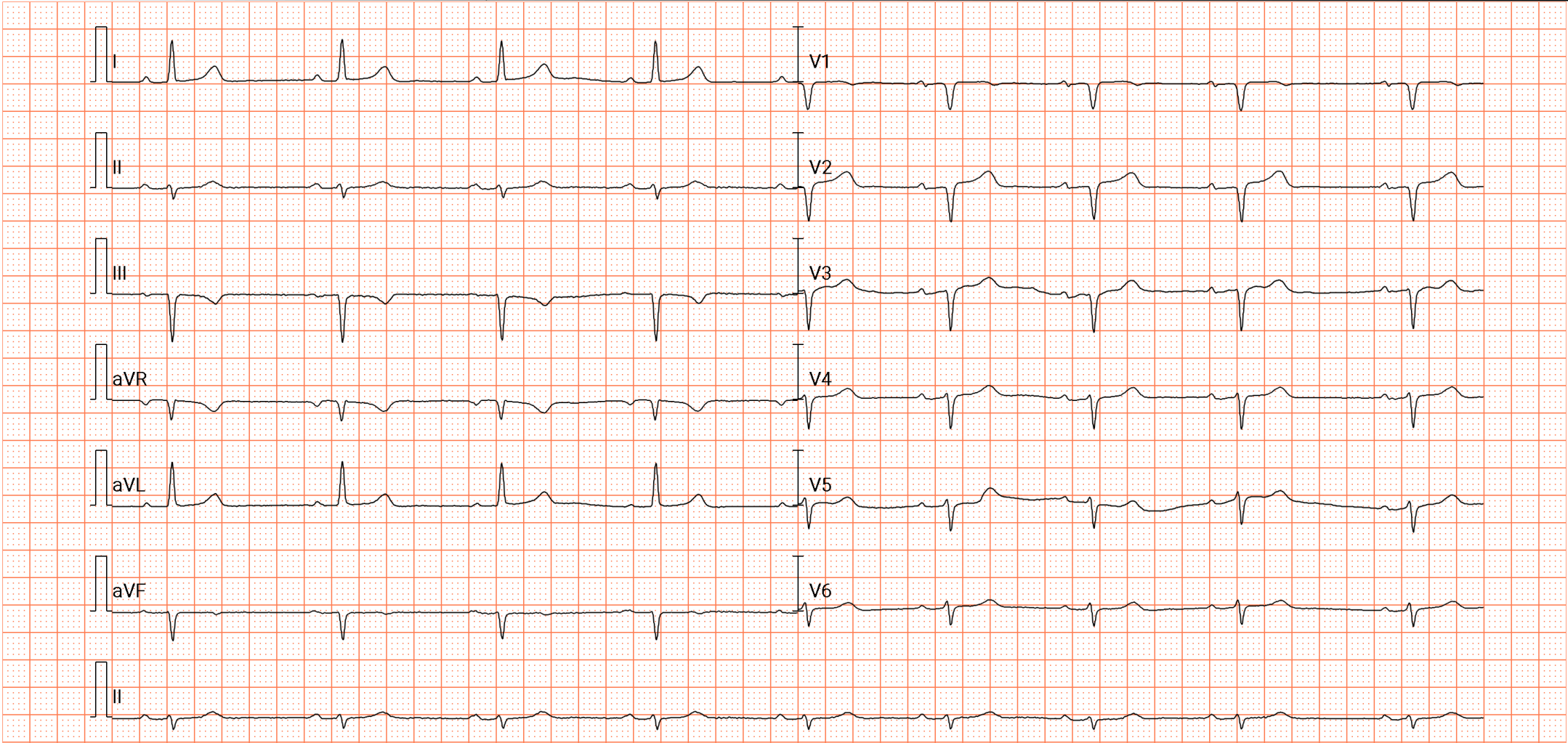

25mm/s 10mm/mV AC self-adaption EMG 25Hz ADS 0.67Hz NeoECG S V1.1.14.0 Glasgow V30.4.0 Examen 2026-09-21 10:59:07

¡Solo para referencia clínica!