Informe de ECG

ID de paciente:2026090809100700003	HR	: 74	bpm	Resultado del diagnóstico : Ritmo sinusal ECG normal
Nombre:Dolores Maria Briones Meza	Pd	: 96	ms	
Género:Femenino 75Años	PR	: 190	ms	
Presión arterial:146/84mmHg	QRS	: 76	ms	
Técnico:	QT/QTc	: 390 / 414	ms	
Depto examen:	P/QRS/T	: -1/ -6/ 49	°	Informe confirmado por :
Médico:	RV5/SV1	: 0,724 / 0,921	mV	
Depto solíc.:	RV5+SV1	: 1,645	mV	
N.º de cama:	RV6/SV2	: 0,000 / 0,000	mV	
Raza:Desconocido				



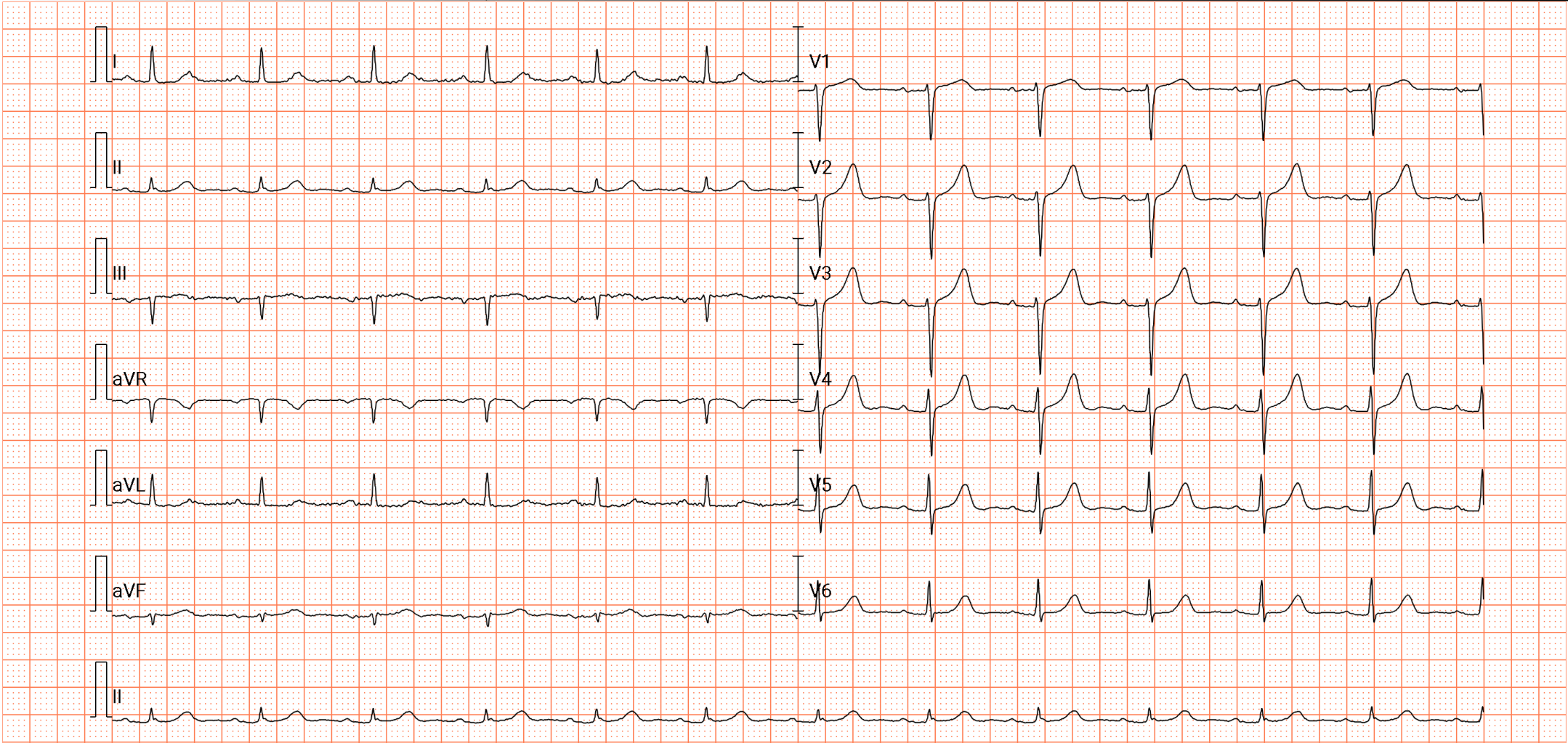

25mm/s 10mm/mV AC self-adaption EMG 25Hz ADS 0.67Hz NeoECG S V1.1.14.0 Glasgow V30.4.0 Examen 2026-09-08 10:10:37

¡Solo para referencia clínica!