Informe de ECG

ID de paciente:2026082014350900002	HR	: 109	bpm	Resultado del diagnóstico : --- Interpretación basada en criterios pediátricos --- Ritmo sinusal ~ con complejos supraventriculares aberrantemente realizados ECG límite
Nombre:Shirley Thais Pincay Sánchez	Pd	: 104	ms	
Género:Femenino 10Años	PR	: 146	ms	
Presión arterial:113/77mmHg	QRS	: 78	ms	
Técnico:	QT/QTc	: 322 / 407	ms	
Depto examen:	P/QRS/T	: 23/ 25/ 29	°	
Médico:	RV5/SV1	: 0,828 / 1,029	mV	
Depto solíc.:	RV5+SV1	: 1,857	mV	
N.º de cama:	RV6/SV2	: 0,000 / 0,000	mV	
Raza:Desconocido				
Informe confirmado por :				



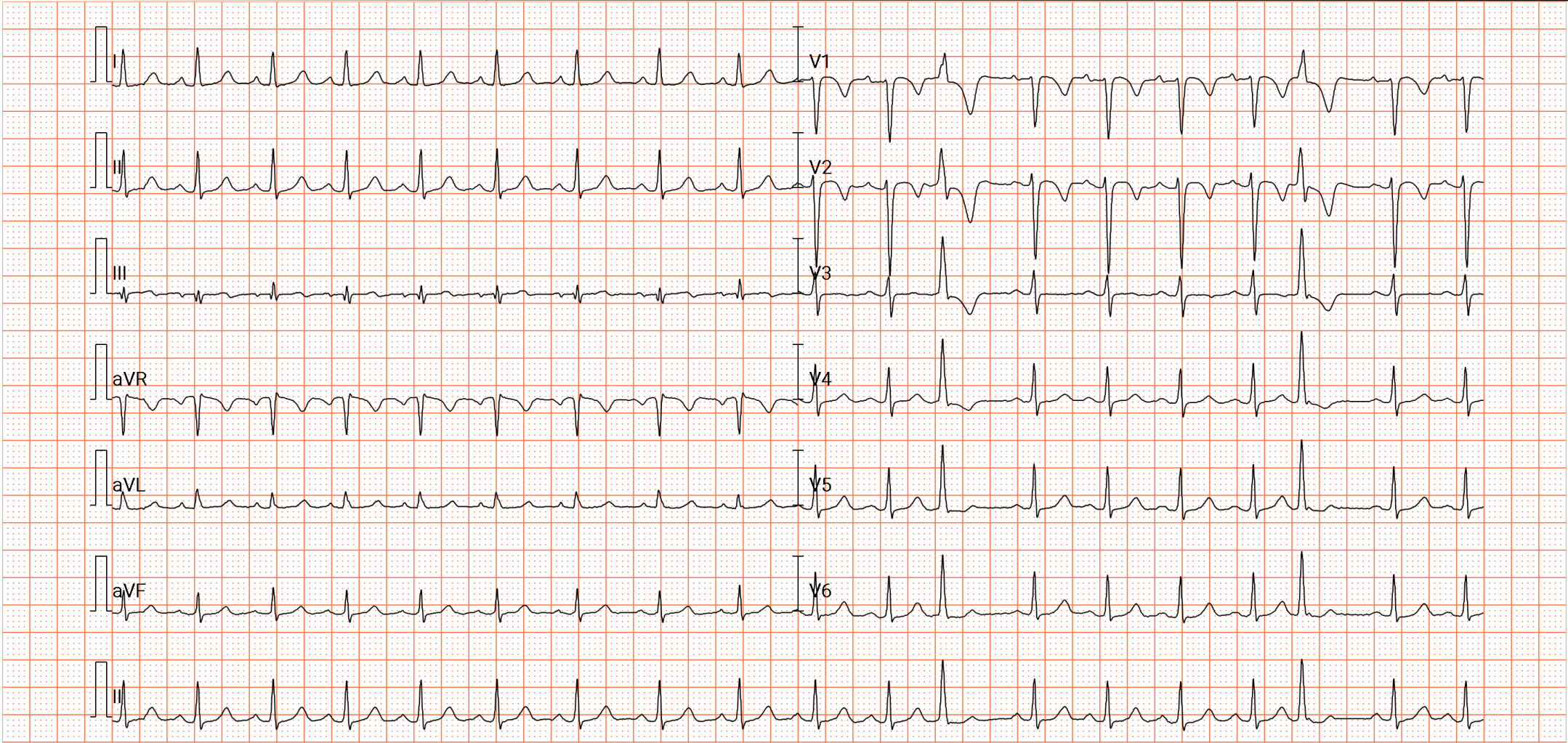

25mm/s 10mm/mV AC self-adaption EMG 25Hz ADS 0.67Hz NeoECG S V1.1.14.0 Glasgow V30.4.0 Examen 2026-08-21 15:23:25

¡Solo para referencia clínica!